

CASO CLÍNICO N.º 5

I.C., 76 anos, comerciante

Enviado pelo médico assistente para esclarecimento de pneumonias de repetição com a mesma localização (LID) e tosse persistente.

Após extracção de corpo estranho, esclareceu-se história de “engasgamento”, durante a refeição, há cerca de 1 mês.

Conclusão:

Corpo estranho no LID (ervilha)

S. FEIJÓ

Serviço de Pneumologia. Hospital de Santa Maria. Lisboa.



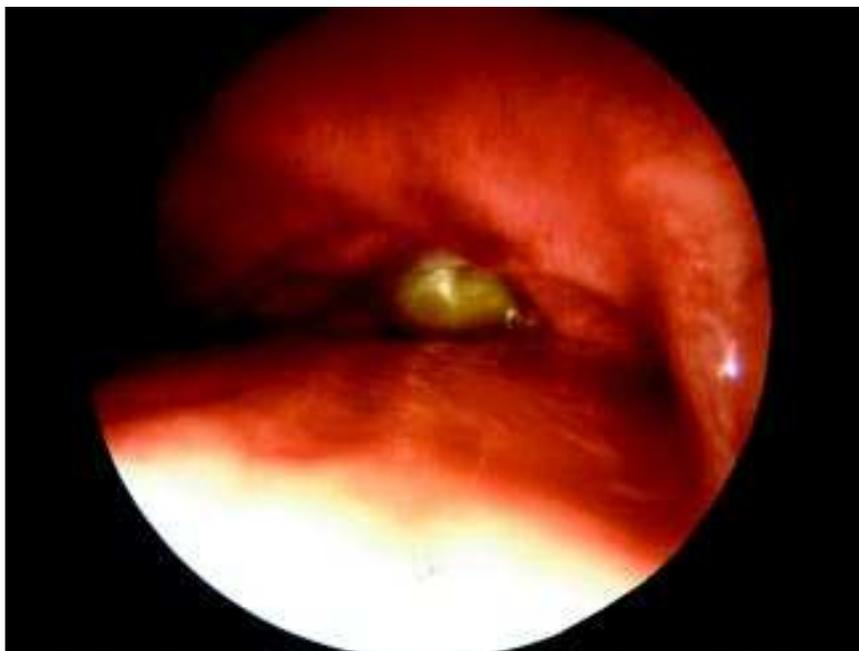

Fig. 1

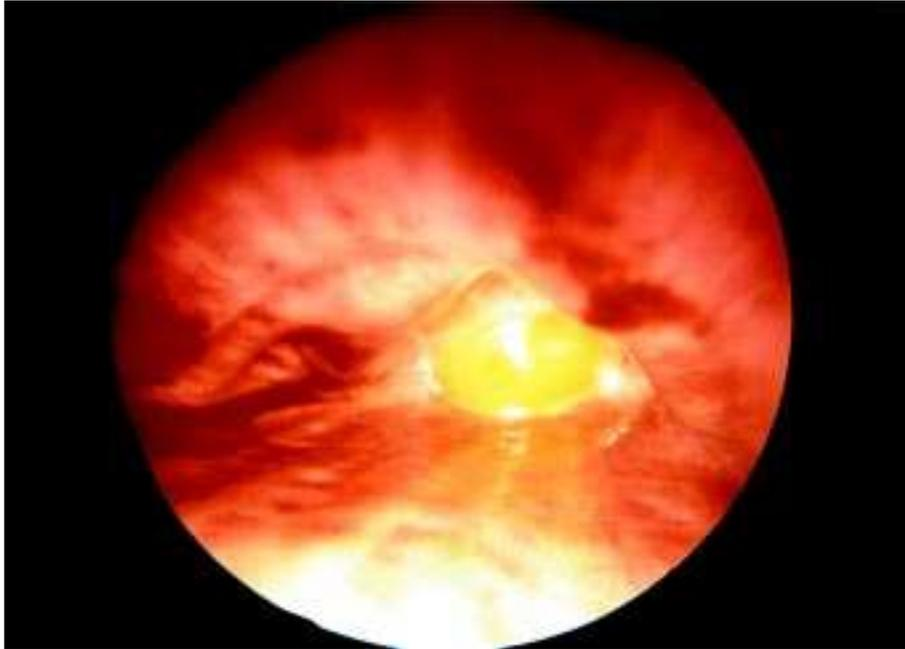

Fig. 2



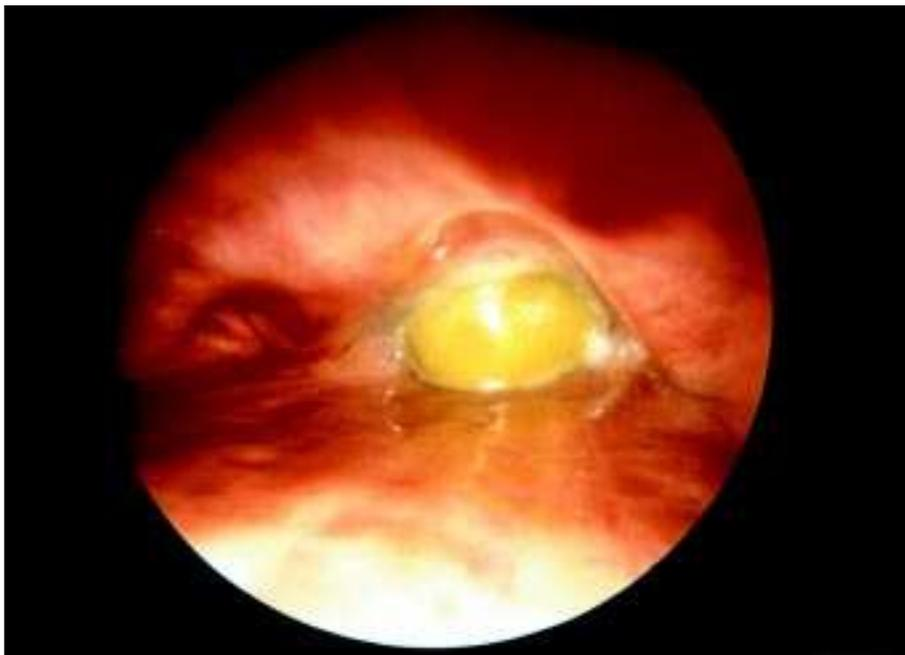

Fig. 3