

### CASO CLÍNICO N.º 6

A F, sexo masculino, 73 anos, Carcinoma Pavimento Celular do pulmão. Fez 5 ciclos de quimioterapia. Progressão tumoral com crescimento endobrônquico e hemoptises. Efectuada laserterapia, colocação de prótese no brônquio principal direito em Fevereiro de 2002. Oclusão parcial da prótese em Maio de 2002. Broncoscopia rígida para Argonplasma. Durante o procedimento verificou-se ignição com incêndio da prótese (foto). Internado para terapêutica anti-inflamatória e broncoscopias de limpeza, tendo tido alta melhorado.

JORGE DIONÍSIO, DURO DA COSTA, TERESA ALMODÔVAR, DINA MATIAS

Unidade de Pneumologia

Instituto Português de Oncologia de Francisco Gentil — Centro Regional de Lisboa



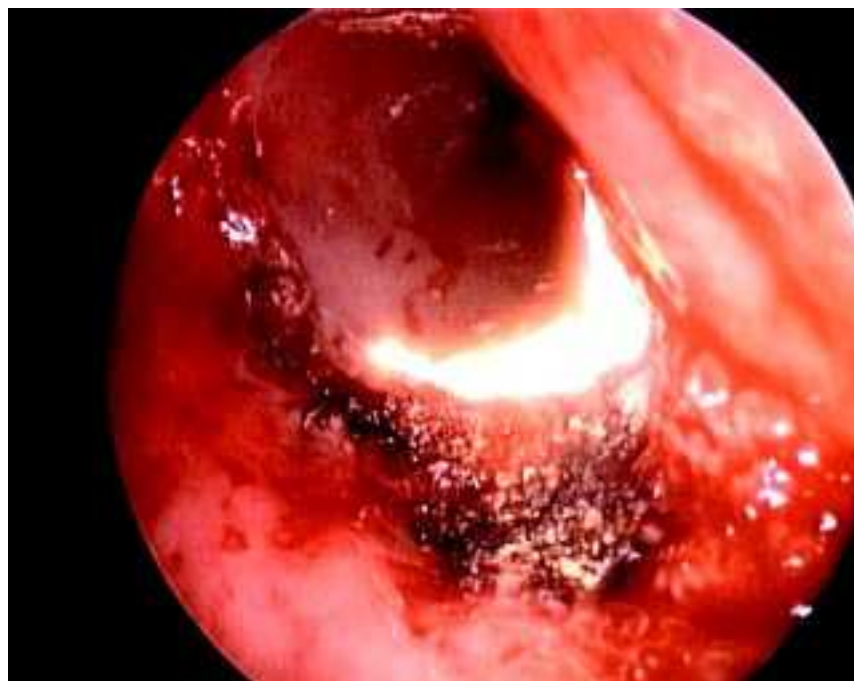

Fig. 1