

CASO CLÍNICO N.º 7

MD J, sexo masculino, 55 anos, disfonia com 12 meses de evolução, associado a emagrecimento acentuado, enviado da consulta de ORL para exclusão de tuberculose pulmonar, verificando-se a presença de marcada irregularidade da mucosa laríngea com destruição quase total da corda vocal esquerda. Efectuadas biópsias que mostraram inflamação com necrose e cujo exame bacteriológico foi positivo para Bacilos ácidoalcoólresistente. Secreções brônquicas positivas para *Mycobacterium sp.* em exame cultural.

JORGE DIONÍSIO, DINA MATIAS, DURO DA COSTA, TERESA ALMODÔVAR

Unidade de Pneumologia

Instituto Português de Oncologia de Francisco Gentil. Centro Regional de Lisboa



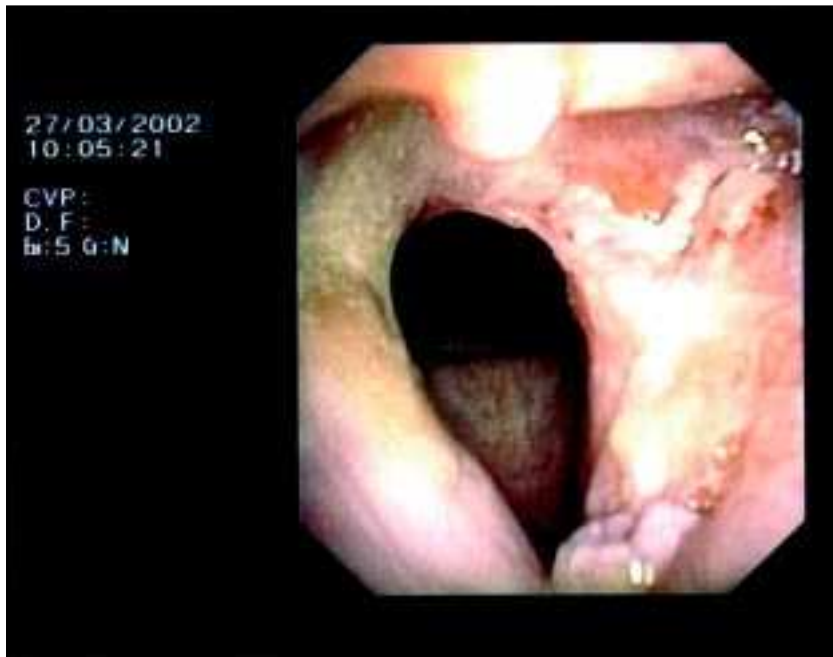

Fig. 1